



**Praxis für interventionelle
Schmerztherapie **OWL****

SCHWERPUNKT WIRBELSÄULE UND GELENKE

Interessanter Fall des Monats

Oft können Operationen vermieden werden

Dr. med. Athour Gevargez, FIPP

Case Report;

Rücken-Bein-Schmerzen mit Wurzelreizsyndrom unklarer Ursache

- 64 jähriger Patient, männlich
- Z.n. Bandscheibenoperation in L5/S1 re.12/2010 bei freien Sequester
- Aktuell seit ca. 2,5 Wochen akute progrediente Lumboischialgie mit WRS S1 rechts besonders im Stehen und im Sitzen
- Keine sensomotorische Störung
- MRT-LWS, kein Rezidiv, keine Neuritis



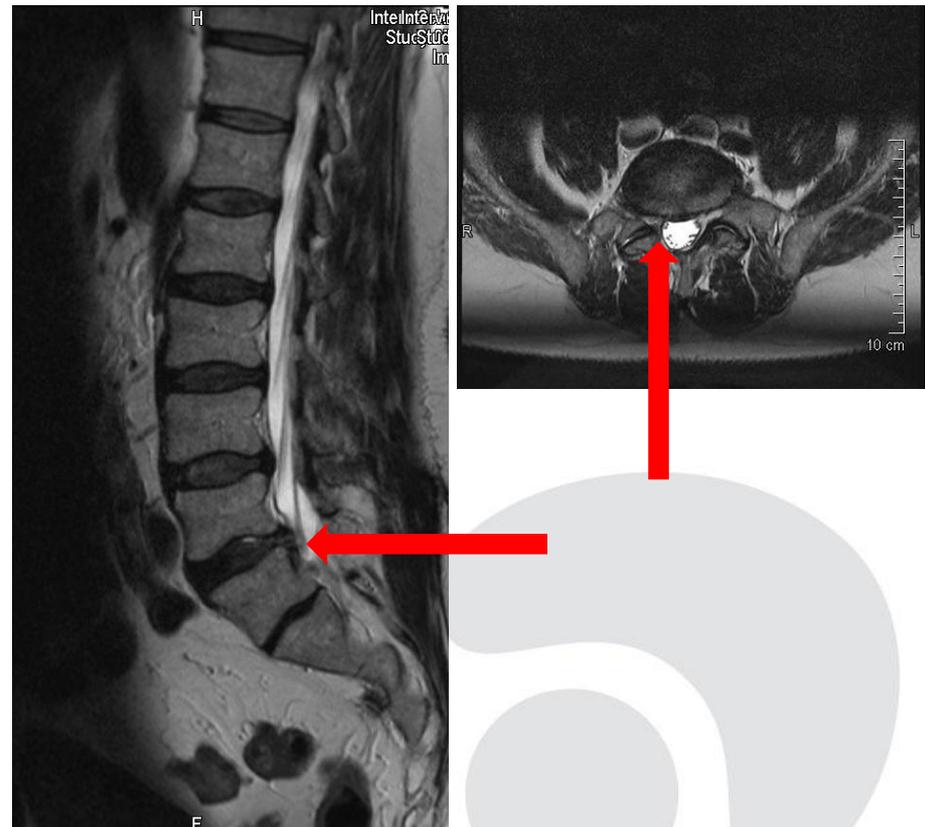

Discographie

Indikation zur Discographie bei

- Unklarem Wurzelreizsyndrom S1
- Unauffälliger Neurologie
- Unauffälliger MRT-Befund

Discographie L5/S1 rechts

- Positive memory pain VAS 9 nach 1,5 ml KM-Injektion
- Rechts mediolateralen BSV mit deutlicher Tangierung des S1-Wurzels rechts



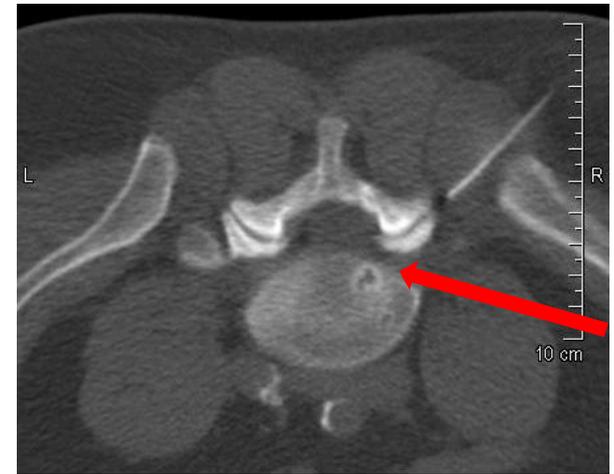

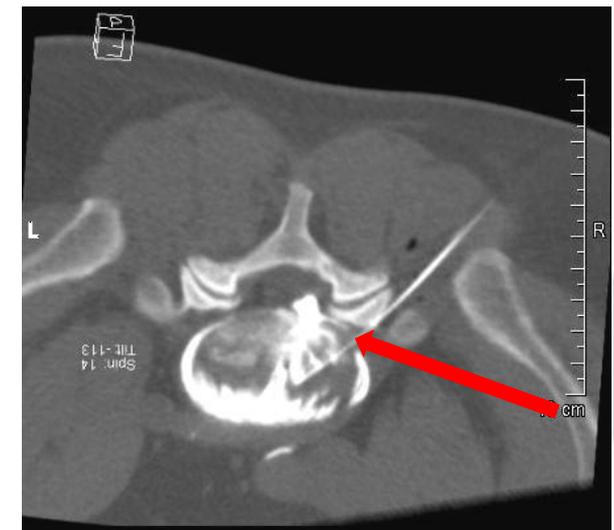

Discusdekompression

Indikation zur Discusdekompression

- *Positive memory pain*
- *Nachweis einer internen Faserringruptur*
- *Contained Disc*

Dekompression:

Unter CT-Bildgebung erfolgte die minimal invasive Discusdekompression, in der kleinen Mengen Bandscheibengewebe in Lokalanästhesie aus dem Bandscheibenfach entfernt werden konnten und dadurch der Druck in der Bandscheibenfach reduziert werden konnte.

Ergebniss;

3 Wochen nach dem Eingriff:

- Schmerzreduktion um mehr als 80%
- Deutliche Bewegungsfreiheit
- Keine Neurologie



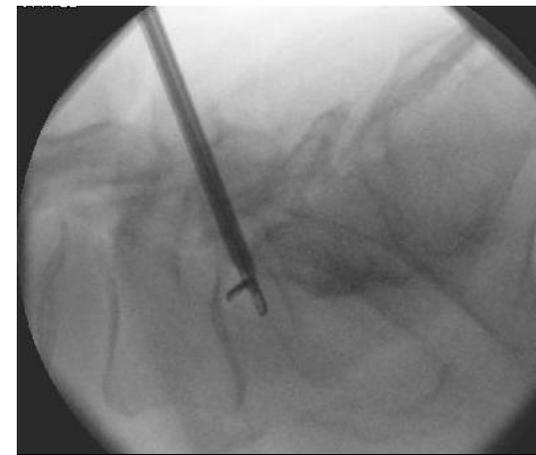

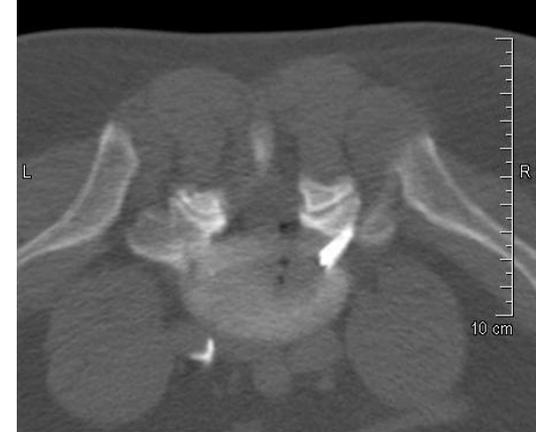

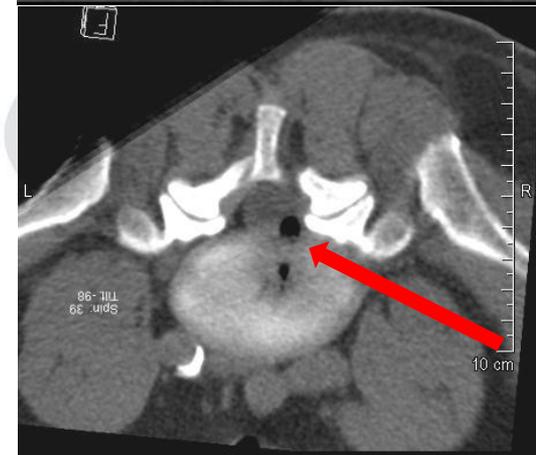

Dr. Athour Gevargez, FIPP
Facharzt für Allgemeinmedizin, Chirotherapie,
interventionelle Schmerztherapie



Praxis für interventionelle Schmerztherapie OWL
Hauptstrasse 17/19 in 33378 Rheda-Wiedenbrück